

الغرض من دراسة DENSE-2:

تستفيد النساء ذوات أنسجة الثدي الكثيفة جدًا من طرق متنوعة لتصوير الثدي. في هذه الدراسة، سوف نستكشف طرقًا مختلفة. ولقد دعيت لإجراء تصوير الثدي الشعاعي التبايني.

لم هذه الدعوة؟

تُظهر تصاوير الثدي الأخيرة الشعاعية الأخيرة أن لديك أنسجة ثدي كثيفة جدًا.

وهذا أمر مهم لسببين:

1. النساء ذوات أنسجة الثدي الكثيفة جدًا أكثر عرضة للإصابة بسرطان الثدي من النساء ذوات أنسجة الثدي الأقل كثافة،
2. يمكن لأنسجة الثدي الكثيفة جدًا إخفاء سرطان الثدي في صورة الثدي الشعاعية.

ما هي أنسجة الثدي الكثيفة جدًا؟

يتكون الثدي من غدد ودهون. النساء ذوات أنسجة الثدي الكثيفة جدًا لديهن العديد من الغدد في الثدي وقليل من الدهون. تظهر الغدد باللون الأبيض في صورة الثدي الشعاعية، تمامًا كما يظهر سرطان الثدي. لذلك تصعب رؤية سرطان الثدي فعليًا. يُظهر النجم الموجود في صور الثدي الشعاعية الأربعة أدناه ما يلي: في تصوير الثدي الشعاعي الموجود في أقصى اليمين، رؤية النجم أصعب.

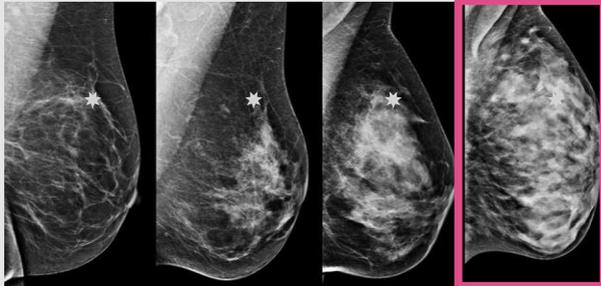

أنسجة ثدي أقل كثافة

أنسجة ثدي كثيفة جدًا

ما هو تصوير الثدي الشعاعي التبايني؟

يُجرى تصوير الثدي الشعاعي التبايني باستخدام نفس جهاز تصوير الثدي الشعاعي العادي. والفرق بينه وبينه تصوير الثدي الشعاعي العادي هو إعطاء مادة التباين مسبقًا عبر الوريد في الذراع. ستحتاجين إلى الانتظار بضع دقائق بعد تلقي وسيط التباين. ثم تلتقط صورة الثدي الشعاعية. انظري الصور أدناه.



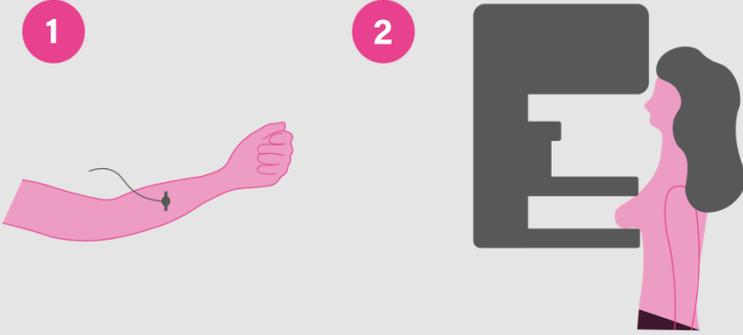

1 سوف تتلقى مادة تباين من خلال وريد في ذراعك، وبعد ذلك تنتظرين بضع دقائق.

2 يجرى تصوير الثدي الشعاعي بطريقة إجراء الفحص المبدئي السكاني نفسها.

ما المنتظر إذا شاركت؟

1. ستكملين استبيانين اثنين قبل فحص تصوير الثدي الشعاعي التبايني.
2. ستخضعين لتصوير الثدي الشعاعي التبايني
3. ستكملين استبيان واحد بعد تصوير الثدي الشعاعي التبايني.

إذا كنتِ تشاركين في دراسة DENSE-2، فسندعوك لإجراء تصوير ثدي شعاعي تبايني آخر بعد حوالي عامين. ولا يمكن هذا إلا إذا كنت قد شاركت في فحص الثدي السكاني المبدئي مرة أخرى، ولم يوجد - مرة أخرى - أي دليل على الإصابة بسرطان الثدي.

هل ترغبين في المشاركة؟

هلا أخبرتينا إذا أنت مهتمة بالمشاركة أم غير مهتمة؟

ويمكن القيام بذلك عبر الموقع الإلكتروني: www.dense-2.nl